Caso clinico num 3 Intervento di, Avulsione degli elementi residui affetti da parodonto te avanzata, implantologia dentale e consegna immediata di manufatto protesici definitivo. (implantologia a carico immediato) .

Caso iniziale:

Panoramica preliminare mette in evidenza la presenza di avanzato deterioramento degli elementi dentari parodontopatici e con compromissione cariosa.

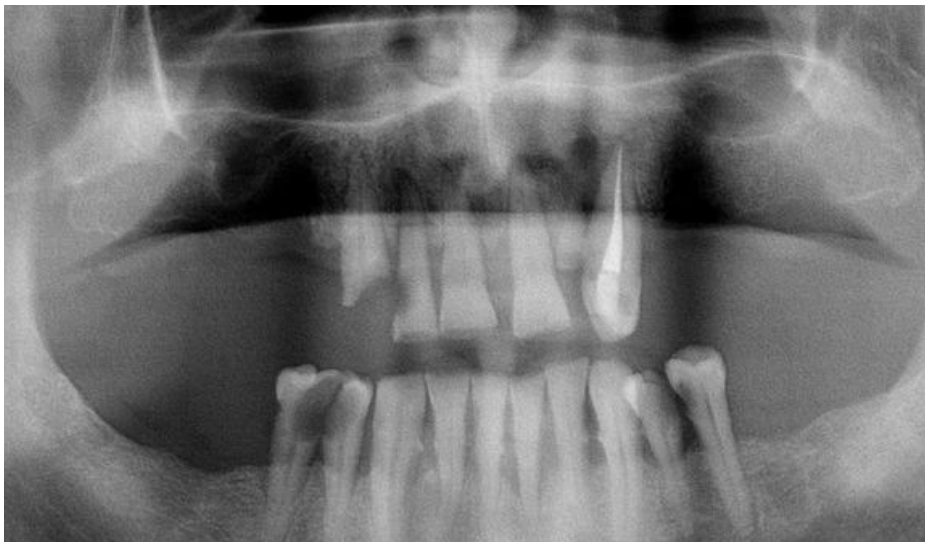

Pianificazione virtuale con software di ricostruzione 3D

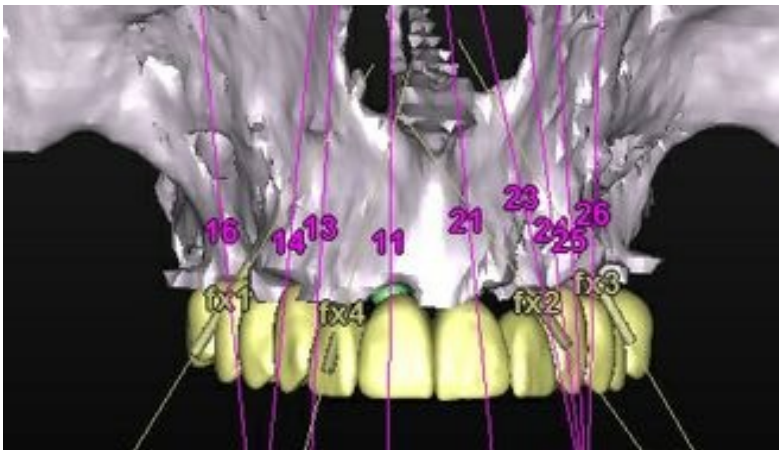

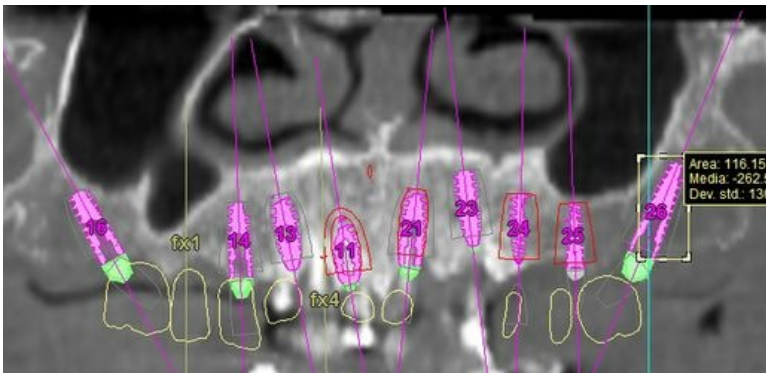

Inserimento degli impianti e controllo Rx post intervento.

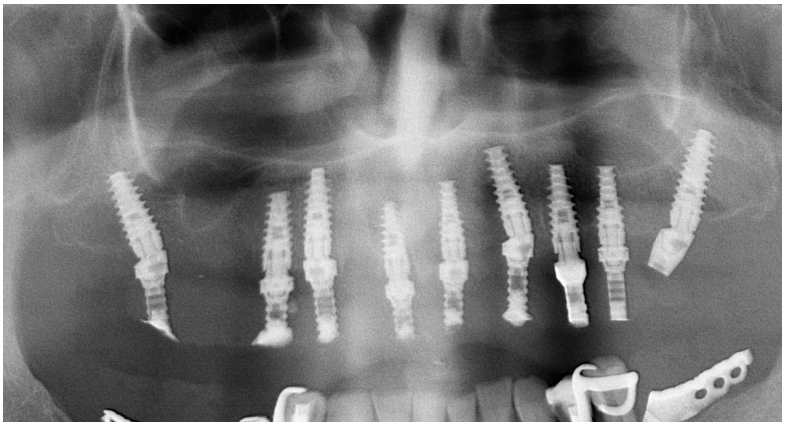

Manufatto in situ: consegna immediata post intervento

Sorriso del paziente post intervento e consegna lavoro.