

Caso clinico di agenesia dei laterali superiori: Inserimento degli impianti,ricostruzioni delle bozze osteomucose,e contestuale carico degli elementi dentari fissi provvisori.

Caso iniziale.



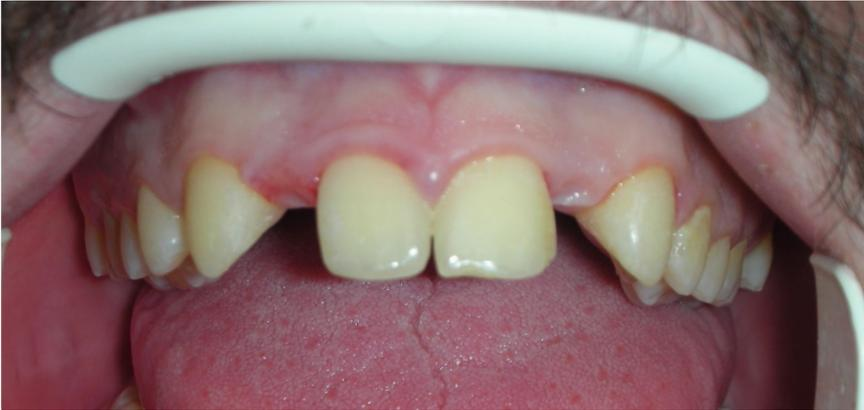

Dopo una settimana.



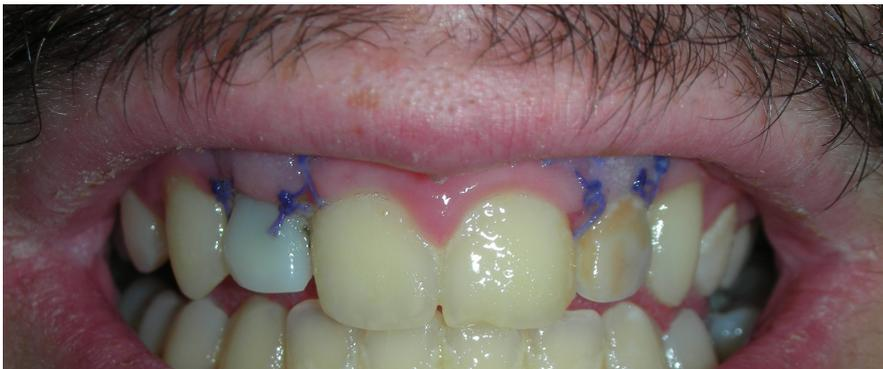

Dopo due settimane.



